HIGADO EN NUEZ MOSCADA - PORCINO



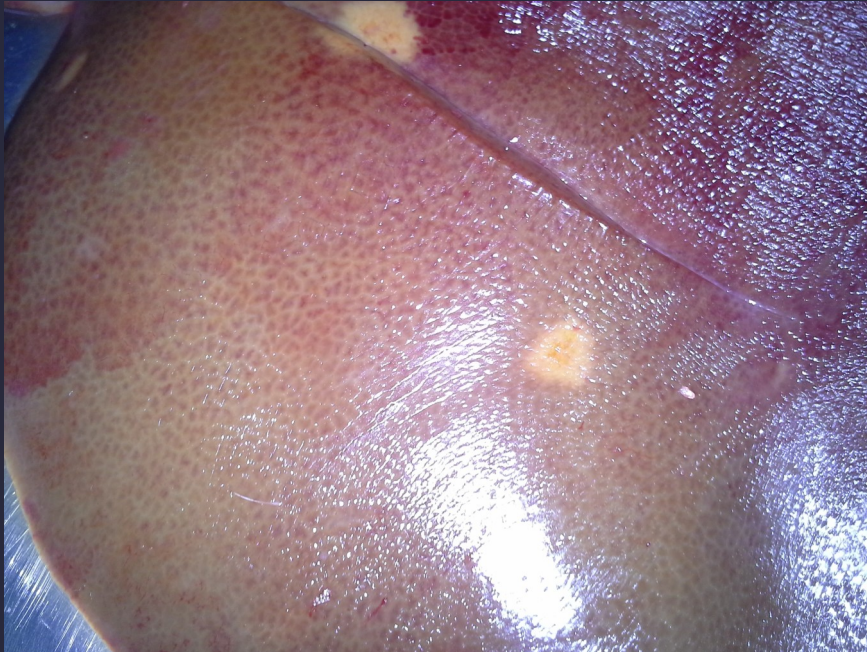

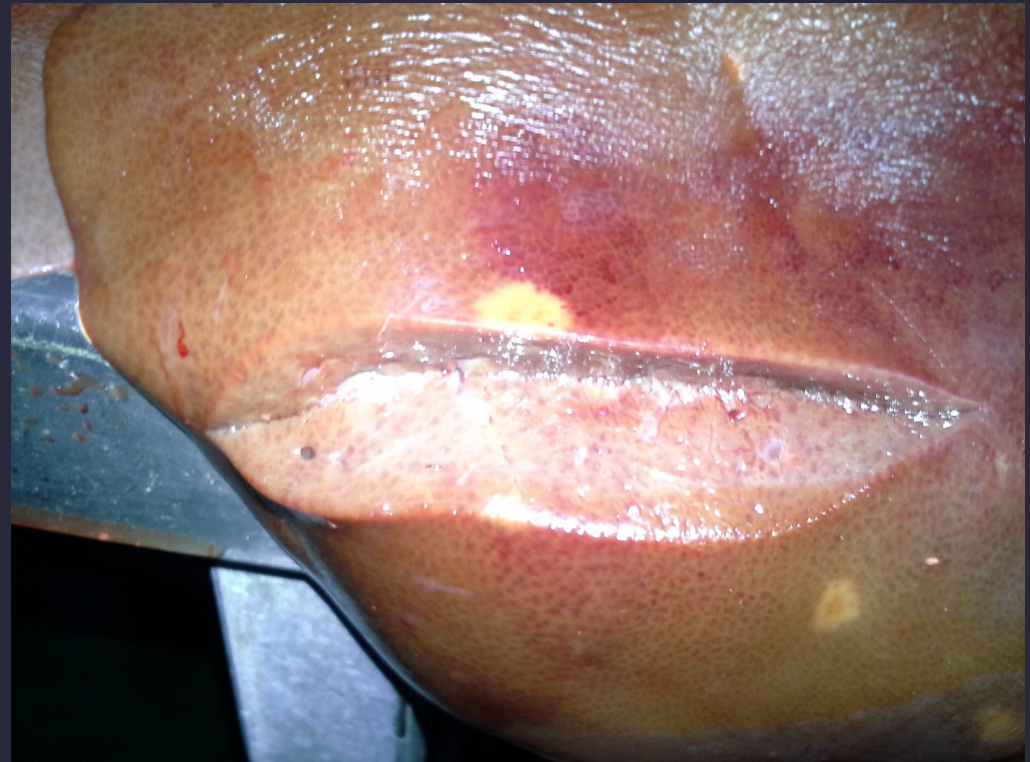

COMENTARIO DEL S.V.O.

Partida de 100 cerdos de cebo, de unos 6 meses de edad, sacrificados el 30/11/2015 en Carnicosa. No se vieron más lesiones de ese tipo en otros hígados u otros órganos. Sí que hubo en la misma partida muchos hígados decomisados por áscaris.

Es un hígado en nuez moscada, por congestión pasiva crónica, en la primera foto se ve bien el dibujo lobulillar más oscuro en el centro, y más claro alrededor de cada lobulillo. Las lesiones blancas son cicatrices fibrosas de algún proceso antiguo, posiblemente cisticercos... Si el animal no tiene ascitis, signo de una insuficiencia cardíaca grave que puede dar carnes hipoxémicas y hemorrágicas/edematosas, sería un decomiso del hígado. Con el hígado en nuez moscada y edemas en cavidades (ascitis, hidrotórax, hidropericardio) sería un decomiso total.

Ana Bravo Moral
Dpto. Anatomía Patológica – Facultad de Veterinaria