

# MAL ROJO - PORCINO



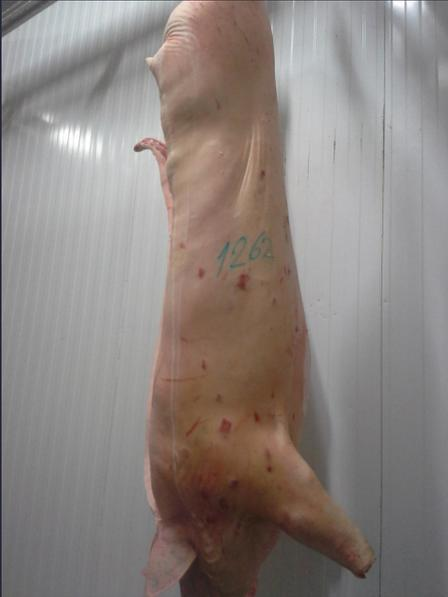

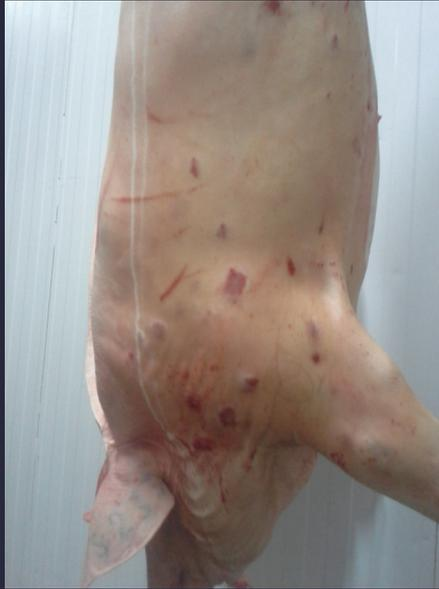

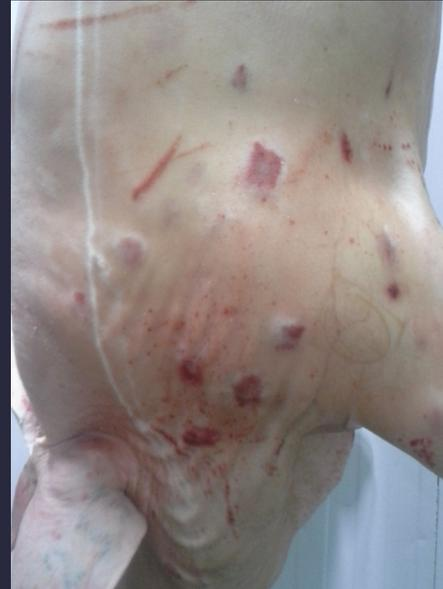

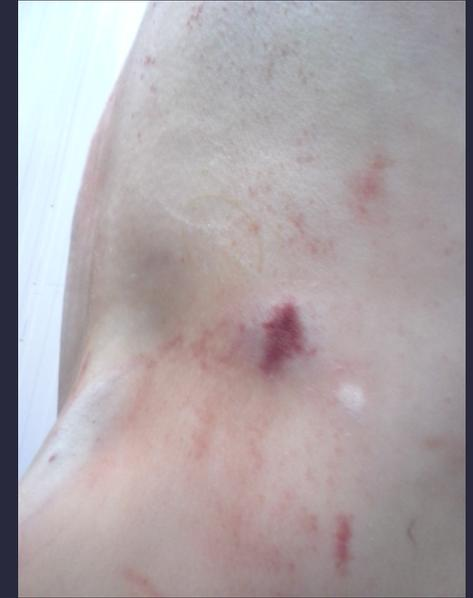

## COMENTARIO DEL S.V.O.

Inmovilizada una canal porcina por presentar lesiones compatibles con Mal Rojo. En la ante mortem no se vieron bien, ni el cerdo presentaba síntomas generales, pero en la canal se observan varias lesiones muy rojas, de forma romboidal, elevadas, algunas de unos 34 cm y otras más pequeñas. En vísceras no se observaron alteraciones ni hemorragias, ni en hígado, bazo, riñón, corazón ni ganglios. Las articulaciones están normales.

Efectivamente coincido plenamente con tu diagnóstico. Es una dermatitis con eritema y necrosis cutánea en forma de rombos patognomónica del Mal Rojo.

O bien el cerdo no fue vacunado o ha habido un fallo en la protección de la vacuna.

Saludos

**Ana Bravo Moral**  
Dpto. Anatomía Patológica – Facultad de Veterinaria