

MAL ROJO - PORCINO



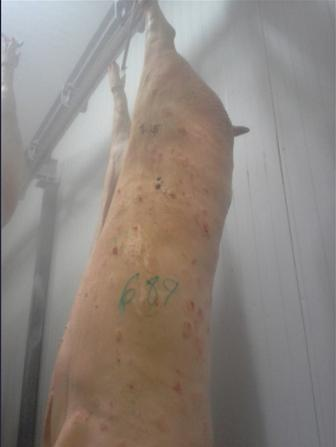

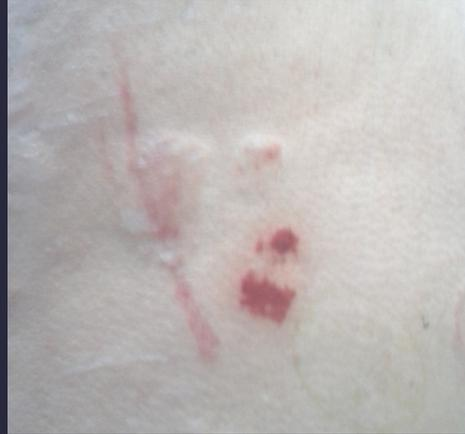

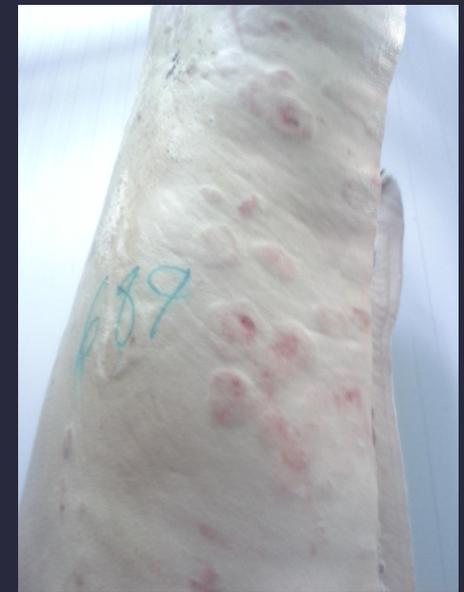

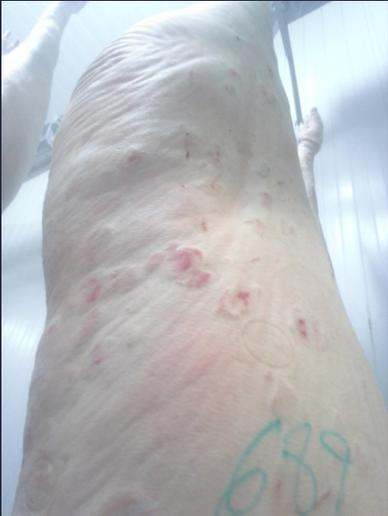

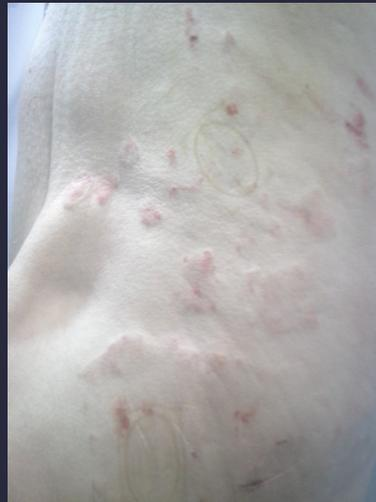

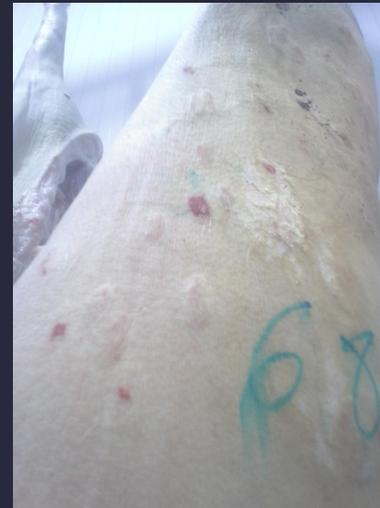

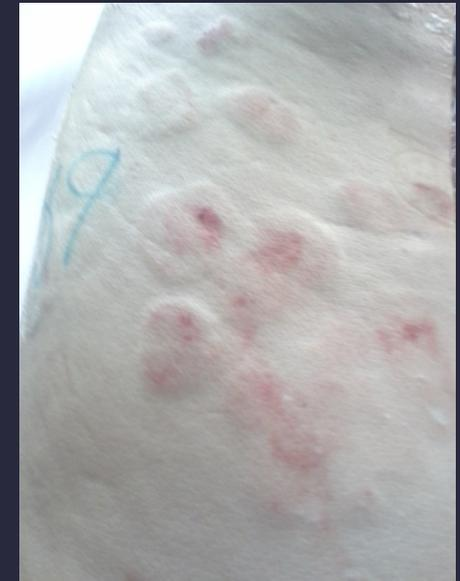

COMENTARIO DEL S.V.O.

No presenta más lesiones en ninguna víscera.

Si son lesiones compatibles con Mal rojo. En la última foto se ve una lesión más reciente, con la necrosis en rombo de color rojogranate y en el resto de fotos predominan las lesiones ya en fase más avanzada, de cicatrización, aunque todavía se ven difuminados los perfiles romboideos.

Saludos,

Ana Bravo Moral
Dpto. Anatomía Patológica – Facultad de Veterinaria