

METAPLASIA EPIDÉRMICA ECTÓPICA - Bovino

CRECIMIENTO ECTÓPICO DE PELO EN LENGUA



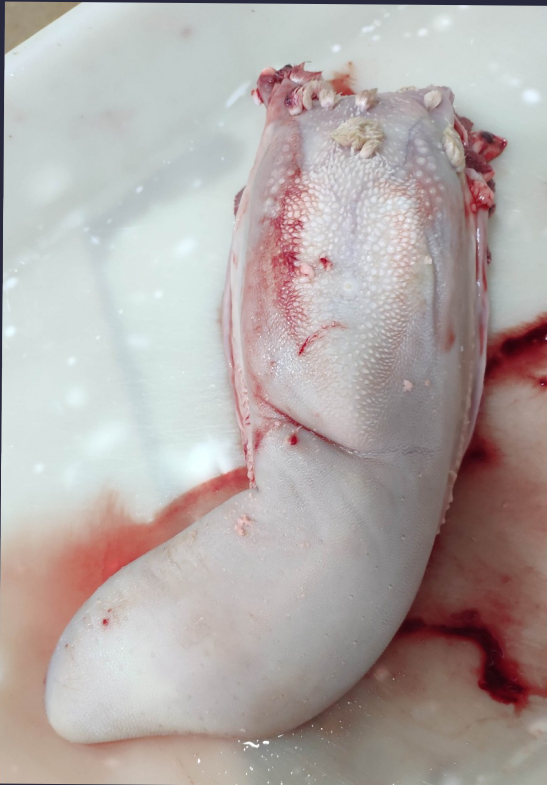

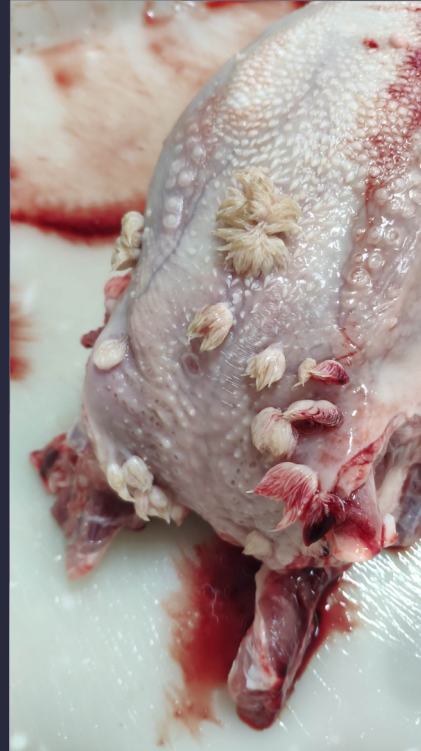

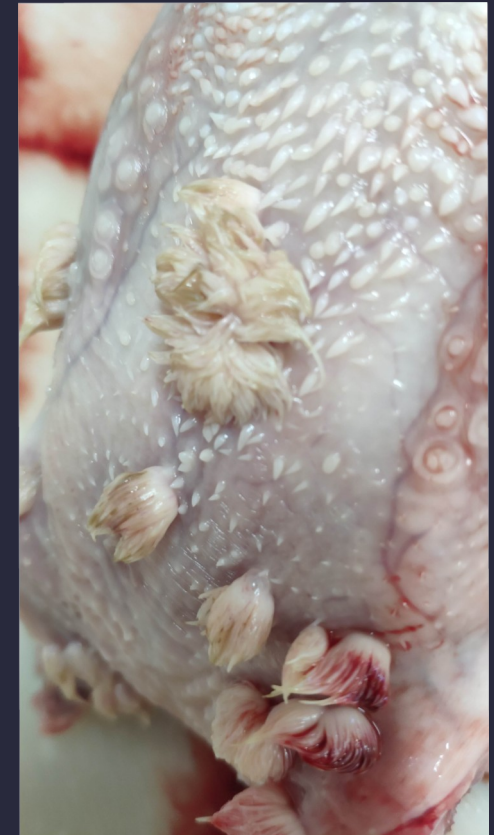

COMENTARIO DEL S.V.O.

Xunto fotos para confirmación da posible aparición do crecemento ectópico de pelo dun tenreiro na lingua

O aspecto é moi semellante á papilomatose vírica, na que os papilomas teñen aspecto viloso, coma estes das fotos, pero si é pelo, e os podes arrincar un a un tirando deles, a etiloxía é metaplasia epidérmica ectópica, na que durante o desenvolvemento embrionario, quedaron illas de diferenciación de epitelio de revestimento con pelo (coma a pel) dentro do epitelio da lingua que tamén é plano estratificado queratinizado, pero non leva diferenciación de folículos pilosos e glándulas, senón papilas linguais. Este proceso é moito máis raro que a papilomatose por o virus do papiloma bovino, que produce papilomas típicamente villosos na lingua, esófago, rúmen, vexiga dos ouriños, etc...

En calquera caso o dictame é o mesmo; non leva risco sanitario, pero comérsase por o aspecto repugnante.