

# QUISTE HIDATÍDICO HÍGADO - PORCINO



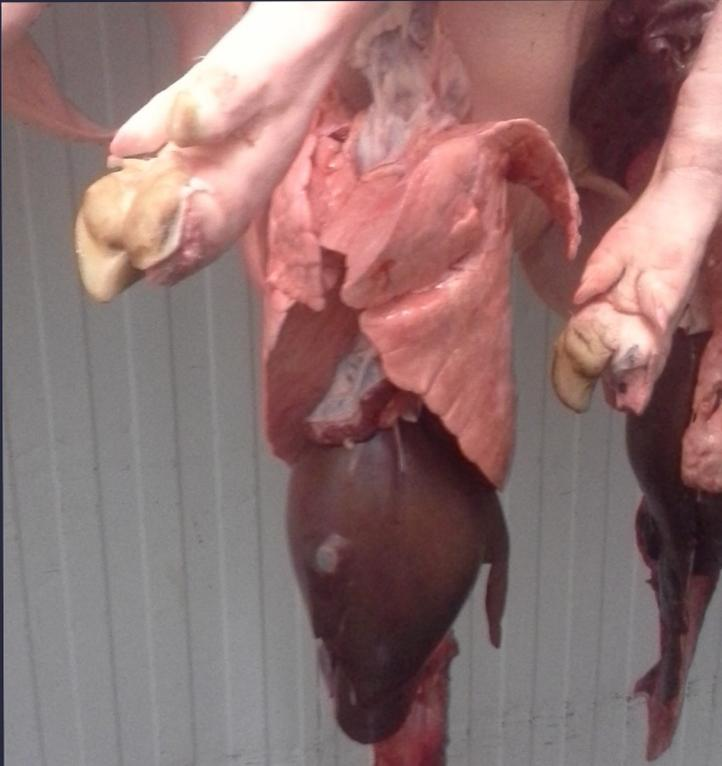

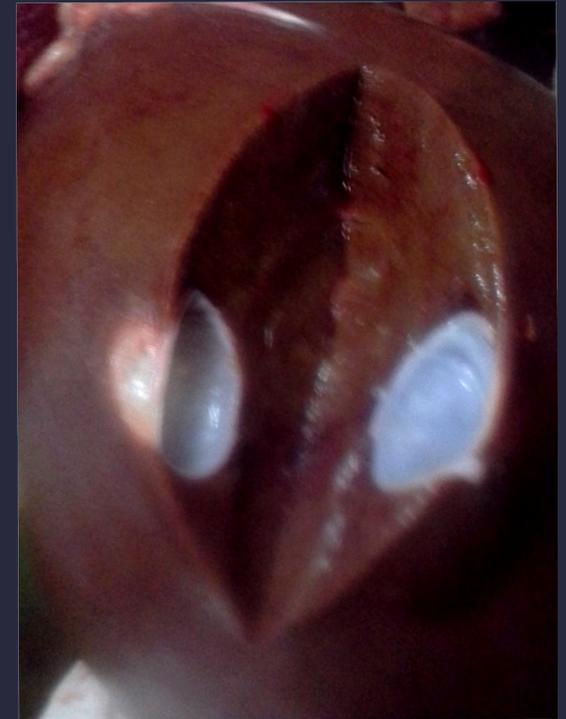

## COMENTARIO DEL S.V.O.

hígado de porcino decomisado por quiste hidatídico. Era una esfera perfecta de superficie lisa y lleno de líquido transparente

En principio estoy de acuerdo con tu diagnóstico, aunque no veo si existía cápsula interna del parásito que es un requisito para el diagnóstico macroscópico de hidatidosis. Si el líquido era claro, no degenerado, deberían verse los escólices de las tenias como una arenilla.

Ana Bravo Moral  
Dpto. Anatomía Patológica – Facultad de Veterinaria