ABSCESOS HEPATICOS POR MIGRACIÓN PARASITARIA BOVINO



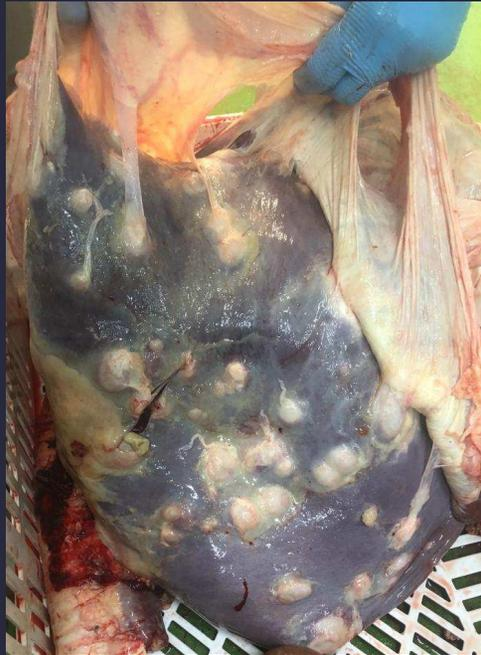

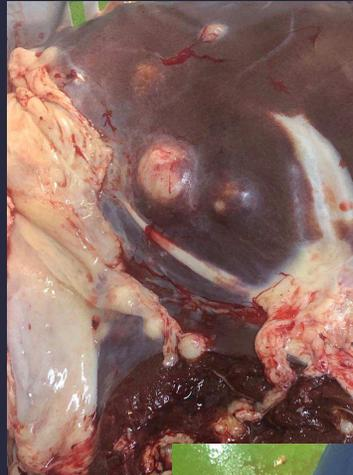

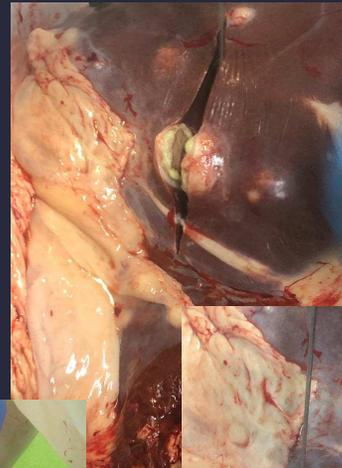

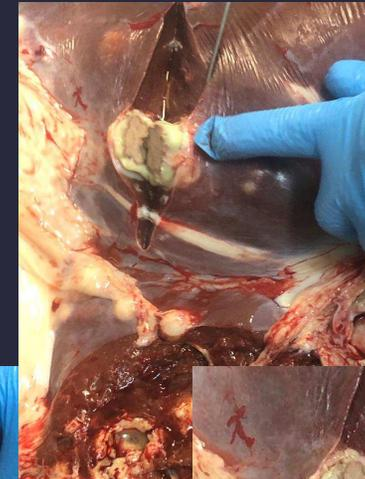

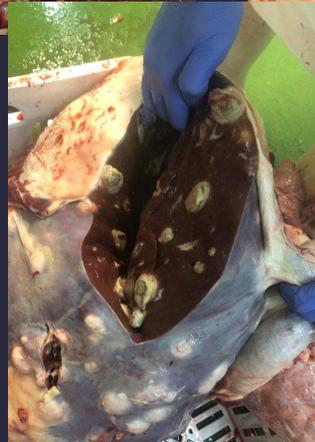

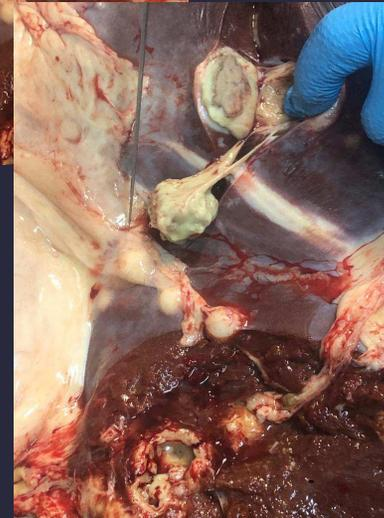

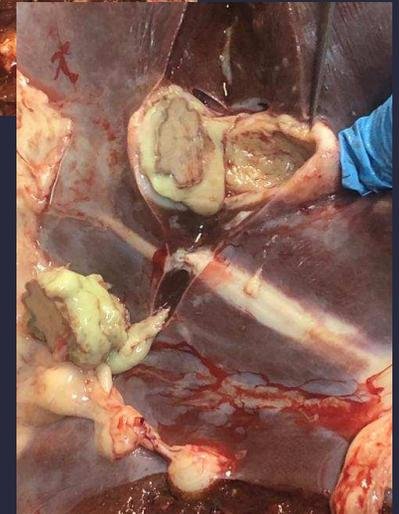

COMENTARIO DEL S.V.O.

Hígado de bovino adulto con múltiples formaciones que parecen abscesos. Presentan en su interior, dentro de la cápsula del absceso, una sustancia homogénea, diferenciada y más o menos consistente recubierta por una película mucopurulenta. Pensamos en la posibilidad de restos de una infestación parasitaria masiva del hígado. A canal y el resto de las vísceras no presentaban lesiones

Coincido con vuestro diagnóstico. Son abscesos bien delimitados por una cápsula fibrosa y el contenido interior tiene un centro necrótico, marrón claro, y seco, rodeado de exudado purulento amarillento de consistencia mucosa. Podría ser por migración parasitaria contaminada con microorganismos que dio lugar las lesiones que vemos en fase crónica. Al tratarse de un proceso multifocal, crónico, en un solo órgano, con las lesiones bien delimitadas, y sin otras lesiones fuera del hígado, con el decomiso del hígado sería suficiente