LINFOMA MULTICENTRICO - BOVINO



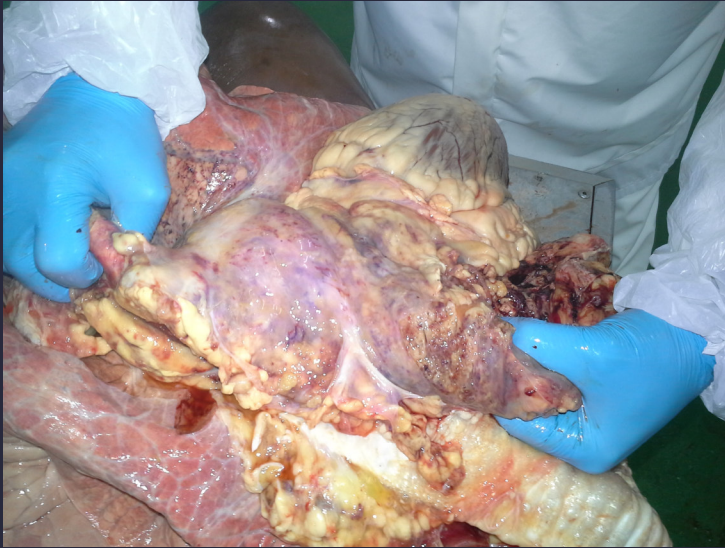

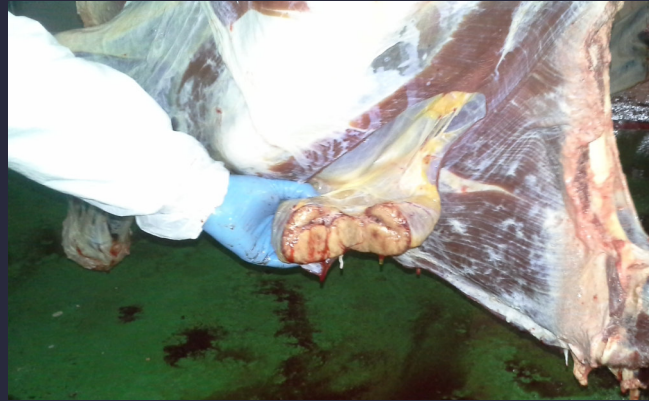

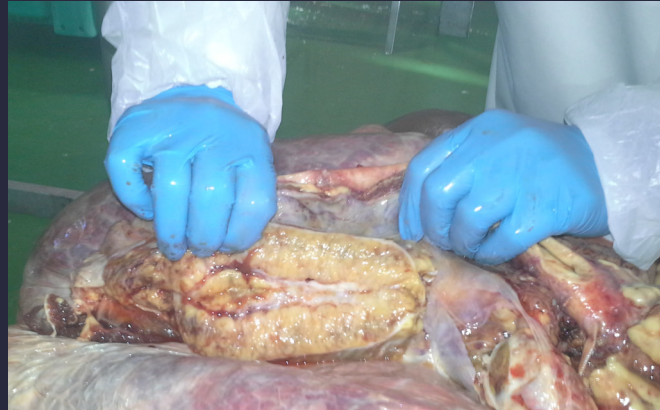

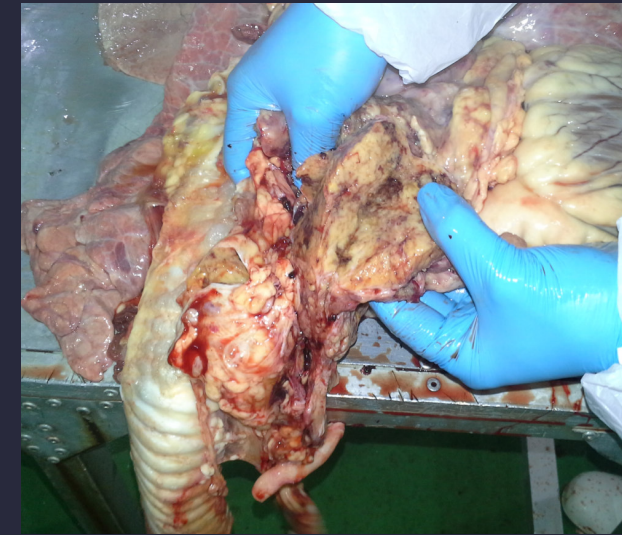

COMENTARIO DEL S.V.O.

Achego unhas fotos dunhas lesións detectadas nunha vaca frisona de 10 anos sacrificada neste matadoiro. As lesións que se envían son: masa na base do corazón e lesións nos linfonodos do paquete pulmonar e no escapular (asemade presentaba esta mesma lesión nos linfonodos mesentéricos máis non teño fotos). Comiseina por causa B-24 (linfoma con metástases).

O aspecto macroscópico é o típico do linfoma multicéntrico que afecta a varios linfonodos.
O dictamen de comiso total é correcto. Coincido co teu diagnóstico

Ana Bravo Moral
Dpto. Anatomía Patolóxica – Facultad de Veterinaria