

# NEFROBAASTOMA – LINFOMA RENAL - BOVINO



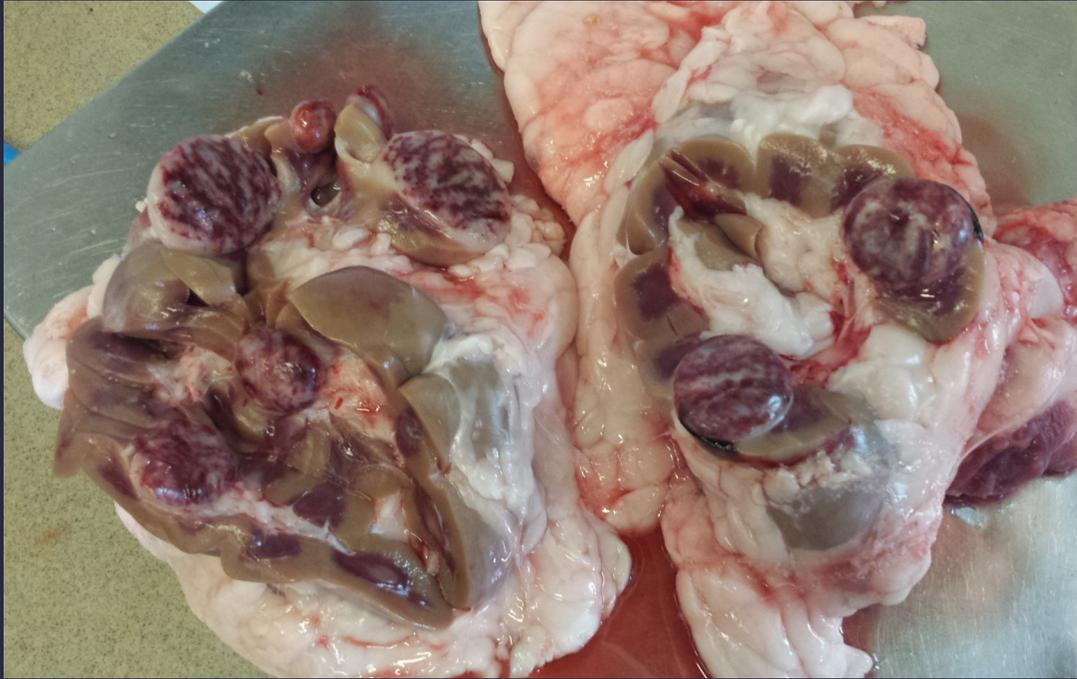

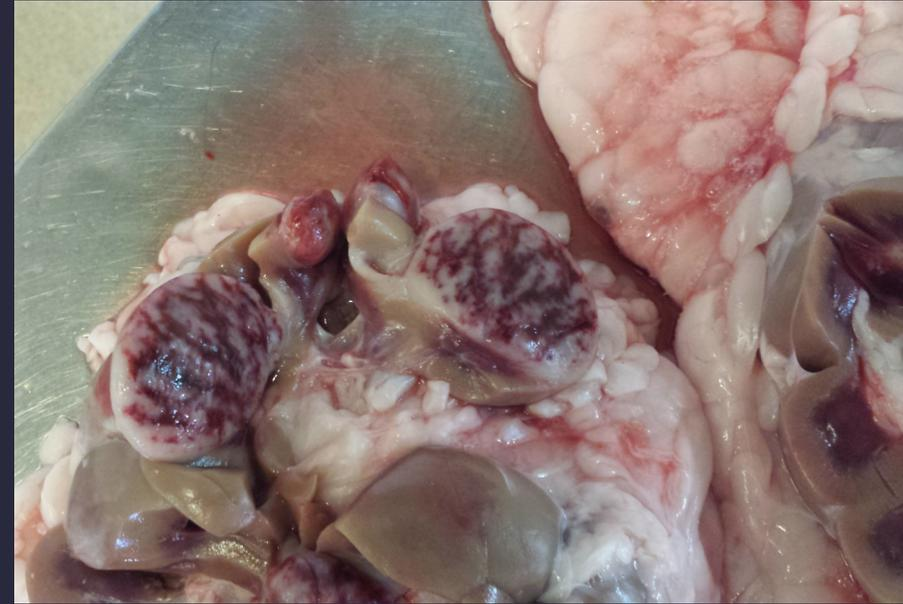

## COMENTARIO DEL S.V.O.

Lesiones en el riñón de un ternero de 6 meses que aparecía en parte de la médula del riñón, con una desestructuración del tejido original. .

La lesión parece tumoral, puede ser nefroblastoma, linfoma, por su aspecto y localización, pero podría tener muchos orígenes diferentes..

Como sólo afectaba a un órgano, si el resto está normal con decomisar el riñón sería suficiente.

Ana Bravo Moral  
Dpto. Anatomía Patológica – Facultad de Veterinaria