

# TROMBOENDOCARDITIS PURULENTO - BOVINO



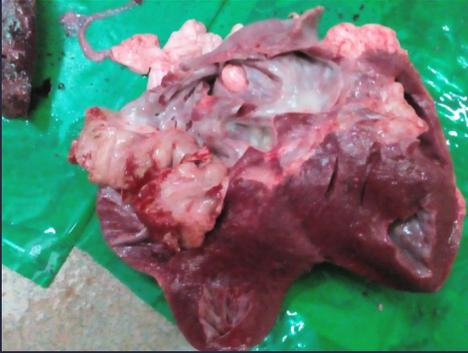

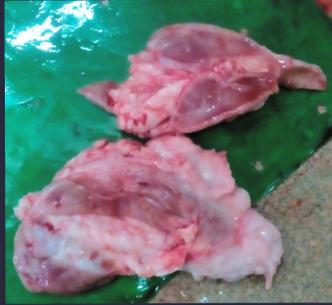

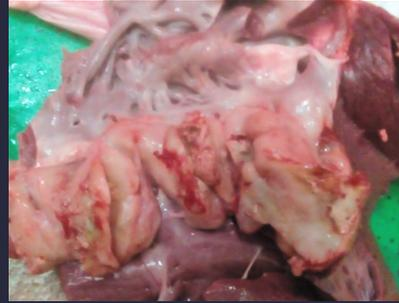

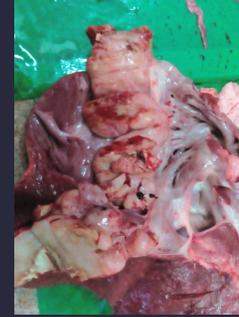

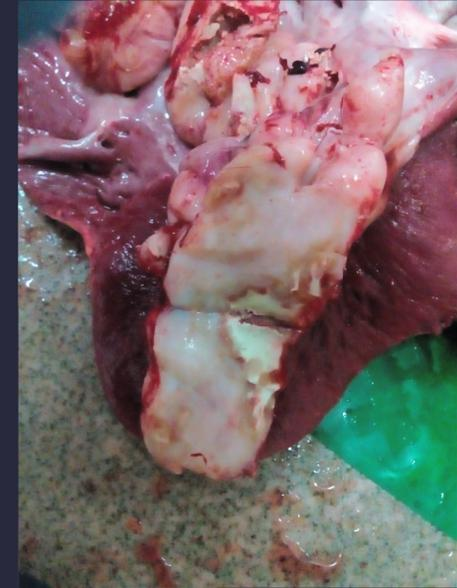

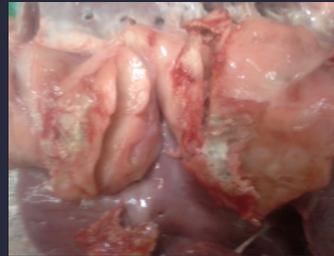

## COMENTARIO DEL S.V.O.

canal de vacuno de 10 meses de edad:

- Corazón: formaciones tumorales con aspecto seboso en endocardio , al corte presentan zonas purulentas pero no calcificadas
  - Hígado: todo el parénquima con alteraciones de color ( muy oscuro, aspecto marmóreo) y consistencia un poco mas duro que un hígado normal, tamaño dentro de los límites de normalidad, ganglios aumentados tamaño
  - Pulmón: vasos congestivos en zona ventral de los lóbulos , tamaño y consistencia normal -ganglios preescapulares : exudativos y congestivos
- ¿Procedería un decomiso total debido a las lesiones presentadas en endocardio, por riesgo de septicemia?

La lesión del corazón es un TROMBOENDOCARDITIS PURULENTO, lo que te parecen tumores son trombos de fibrina, con consistencia blanda, como la de la grasa, que incluyen pus (tromboendocarditis séptica bacteriana, la más frecuente en vacas). Los trombos ocupan casi todo el Ventrículo y no veo bien pero me parece que es la válvula mitral en ventrículo derecho.

El hígado tiene aspecto de nuez moscada, por congestión pasiva crónica (debido a insuficiencia de corazón derecho).

Las lesiones del pulmón son fibrosis y edema interlobulillar crónico por la insuficiencia de corazón derecho.

No se ven abscesos pequeños del mismo tamaño en el pulmón, por lo que no parecería que existe septicemia por desprendimiento de los trombos de la válvula tricúspide. Si confirmas que no hay abscesos en pulmón yo haría decomiso de las vísceras afectadas (corazón, pulmón e hígado) y el resto podría ser apto para el consumo, siempre y cuando la carne no sea hipoxémica, muy oscura y mal oxigenada, por insuficiencia cardiorrespiratoria.

Ana Bravo Moral

Dpto. Anatomía Patológica – Facultad de Veterinaria

# HEPATITIS CRONICA GRANULOMATOSA - BOVINO

