CISTICERCOSIS SISTÉMICA – BOVINO



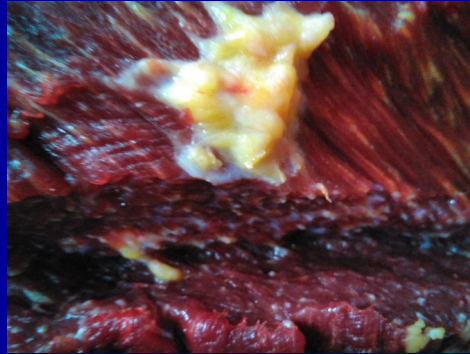

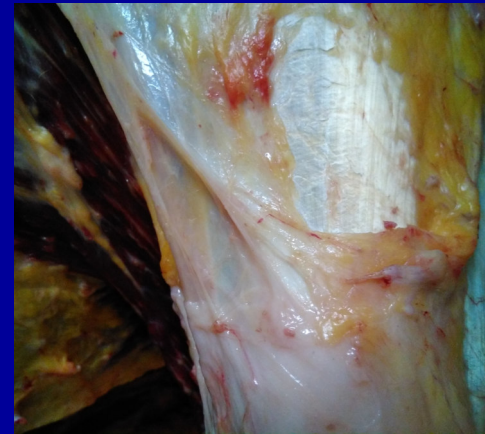

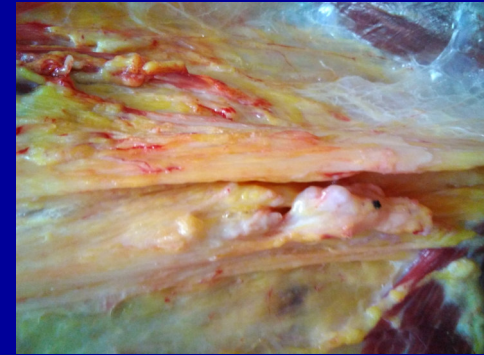

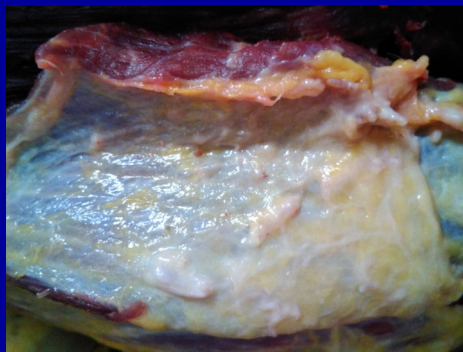

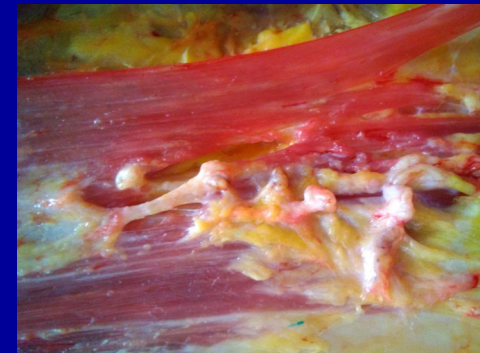

COMENTARIO DEL S.V.O.

Imágenes de una canal perteneciente a una res bovina, hembra, de raza mestiza, procedente de Cáceres.

A la IPM se detectan lesiones en músculos, predominantemente de la zona pectoral, compatible con una parasitosis que nos parece pudiera ser cisticercosis, en todo caso por la extensión de la zona afectada, dictaminamos decomiso total de la canal. NO aparecen lesiones en músculos maseteros ni en corazón. No se si se puede apreciar en las fotos, pero en la superficie de la canal observamos posibles larvas del parásito.

Las imágenes no son típicas de cisticercosis sistémica. Primero por los grupos musculares afectados que no son los típicos de emigración y parasitación de cisticercos, después porque en alguna imagen parecen lesiones musculares alargadas más que redondeadas. Si que me sugieren una parasitación muscular y subcutánea generalizada, con lo cual el dictamen de decomiso total es correcto, independientemente de que se trate de una parasitación zoonótica (cisticercos) o no. Para asegurarnos me gustaría que tomaras muestras de lesiones musculares y subcutáneas en formol al 10%, en piezas de 1x0'5 cm para que se fijen bien.

Ana Bravo Moral

Dpto. Anatomía Patológica – Facultad de Veterinaria