

# CISTICERCOSIS - HIGADO



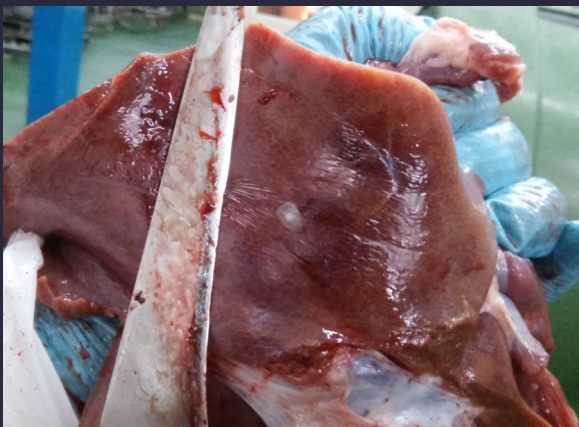

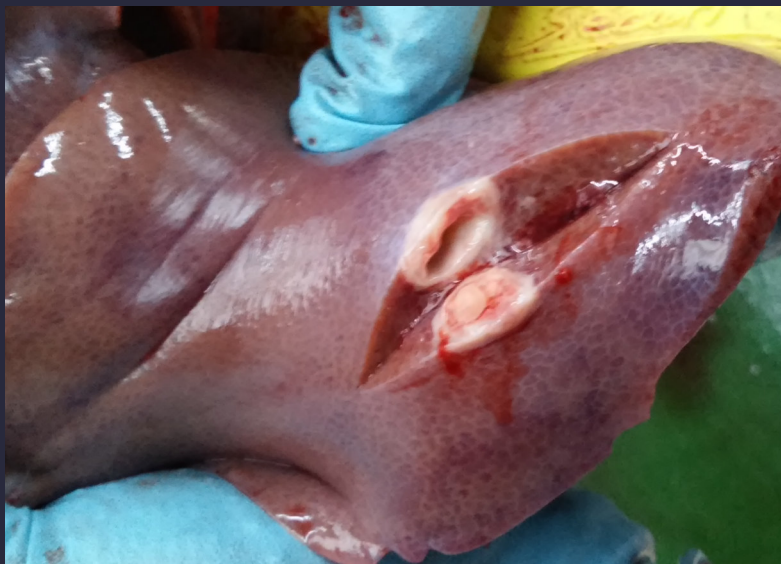

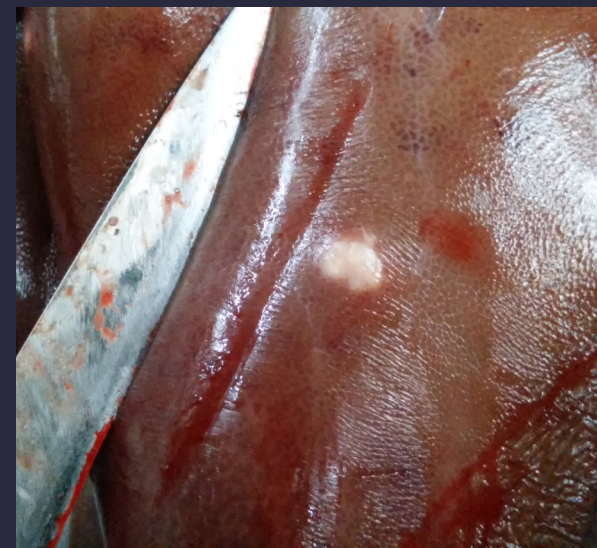

## COMENTARIO DEL S.V.O.

Se remiten fotos de lesiones en hígado que creemos no corresponden con áscaris, y si compatibles con cisticercosis, dudando en algún caso si podría ser quiste hidatídico (no son frecuentes este tipo de casos en este matadero).

Pertencen a un lote (220 reses) de cerdo industrial (6-10 meses de edad) proveniente de una explotación de Lugo. Se ha detectado un porcentaje de ascaridiasis del 15 % en los hígados de este lote. Las lesiones en cuestión se daban tanto en hígados afectados de áscaris como en los que no. No hay otro tipo de lesiones en las canales ni otra circunstancia reseñable.

Las lesiones son de cisticercosis en fases más activas (foto acabada en 19, con vesícula transparente y dentro un punto blanco que es el escólex) y otras más degeneradas, en casi todas las fotos. No tienen aspecto de quiste hidatídico, ya que son más grandes, con una membrana gruesa interna y blanca y con líquido ambarino y "arenilla" en el interior que son cientos de escólices).

Ana Bravo Moral  
Dpto. Anatomía Patológica – Facultad de Veterinaria