

## MIOSITIS EOSINOFÍLICA - BOVINO



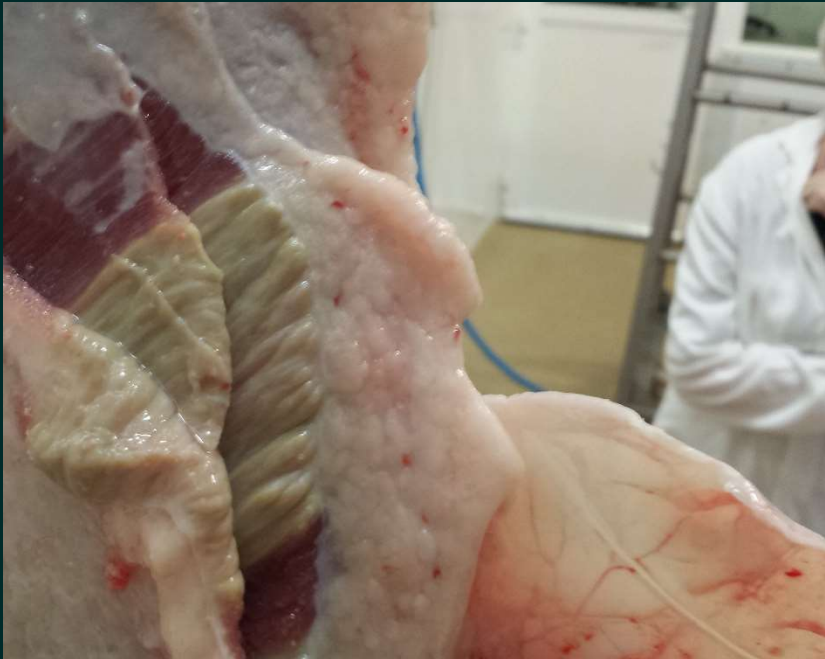

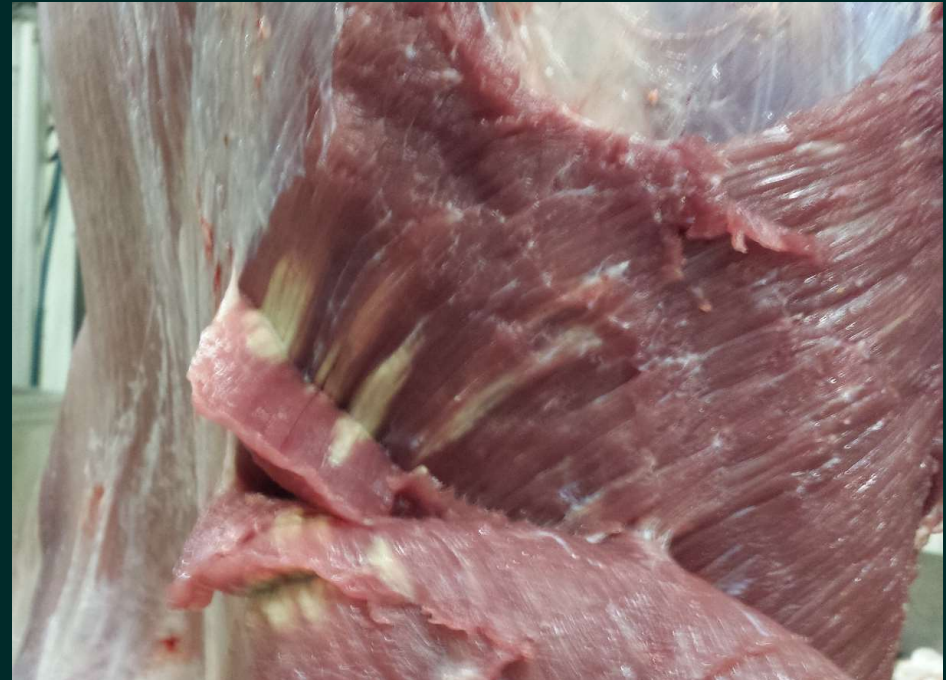

Se remiten fotos de una alteración en los músculos superficiales de la zona costal. Se trata de un ternero de 11 meses, con buen estado de carnes y sin ninguna otra alteración aparente. Seccionados los paquetes musculares de la piezas (extremidades) anteriores y posteriores no aparecía la lesión.

El aspecto es de miositis eosinofílica, el color verdoso es bastante claro, sobre todo en comparación con la grasa más blanquecina.

Es una reacción inflamatoria alrededor de quistes rotos de Sarcocystis.

Realmente no conlleva riesgo sanitario, ya que no es una parasitación zoonótica, pero se decomisa por carne repugnante.

Al no poder garantizar la ausencia de lesiones en más localizaciones, se recomienda el decomiso de la canal.

Ana Bravo Moral

Dpto. Anatomía Patológica – Facultad de Veterinaria