

# ENDOCARDITIS BACTERIANA Y NEFRITIS SEPTICA - BOVINO



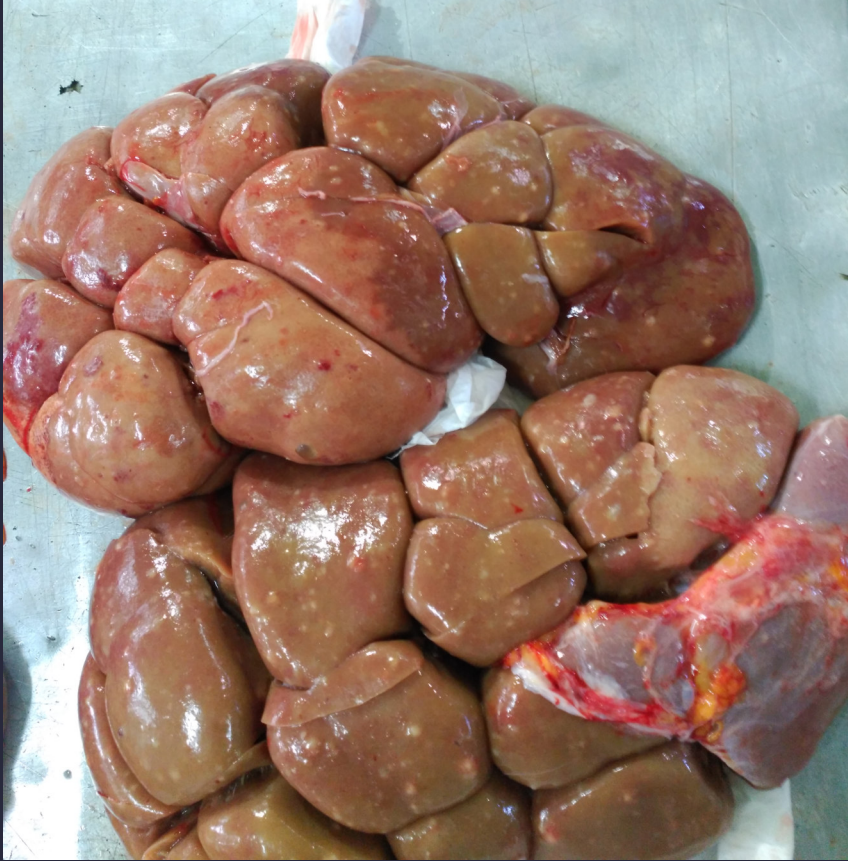

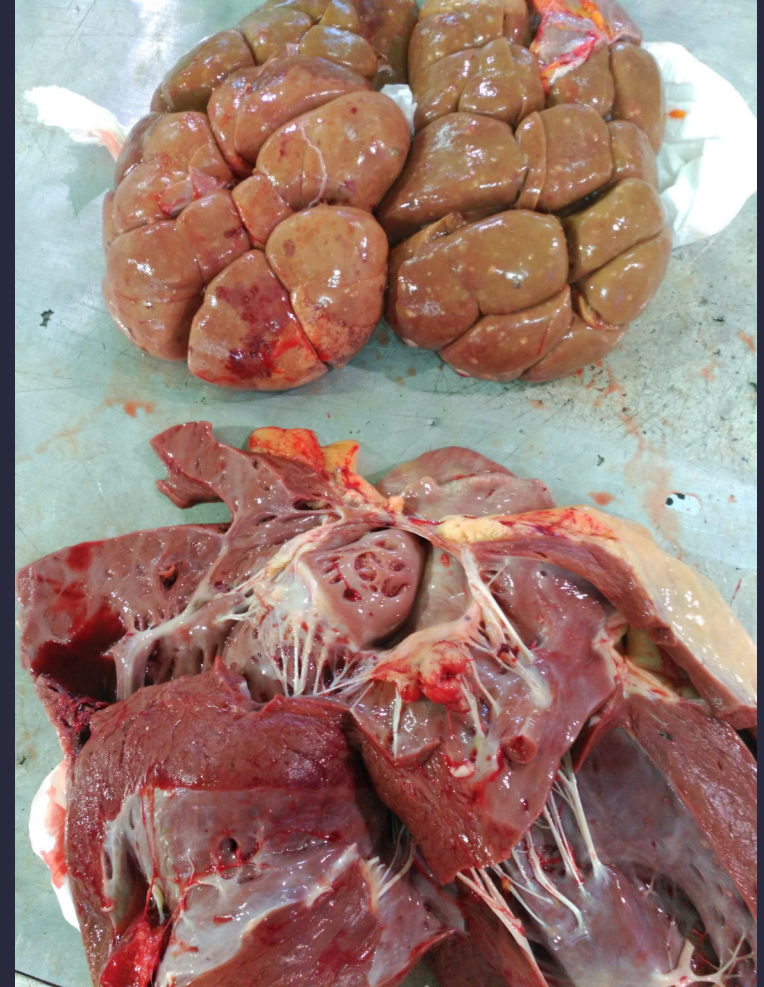

## COMENTARIO DEL S.V.O.

Achego dúas fotos de vísceras dunha vaca frisona de 7 anos de idade. Presentaba endocardite bacteriana e nefrite séptica (múltiples zonas infartadas e necróticas) tamén presentaba varias lesións sépticas no pulmón. Comiso Total causa B-9.

Coindido plenamente co teu diagnóstico e dictame.

La carne será declarada no apta para el consumo humano si:

f) procede de animales que padezcan una enfermedad generalizada, como septicemia, piemia, toxemia o viremia generalizadas

Ana Bravo Moral  
Dpto. Anatomía Patolóxica – Facultad de Veterinaria