

QUISTE CONGENITO DE LA CAPSULA DE GLISSON Bovino



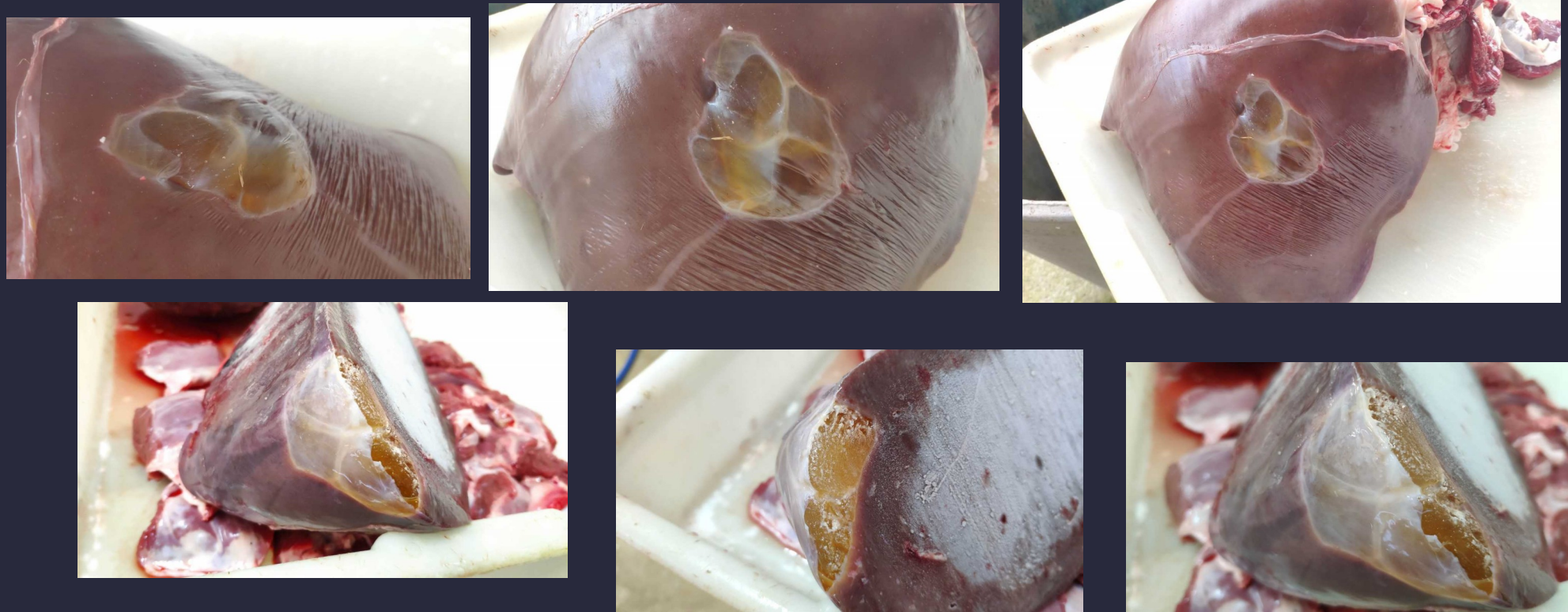

COMENTARIO DEL S.V.O.

Bo día xunto fotos dun posible quiste conxénito da cápsula de Glisson do fígado dun tenreiro. Esta vez apreciei os detalles para descartar quistes parasitarios

Efectivamente vese que o quiste non ten dobre membrana, xa que falta a membrana parasitaria interna para seren considerado unha equinococose, e tampouco ten contido trasparente e con as cabezas ou escólex da tenia (a "area hidatídica"); o contido é seroso e, ao estaren conxelado vense moi ben os detalles. Tiveches unha boa idea conxelándoo.