

# Lesión en masétero. Bovino



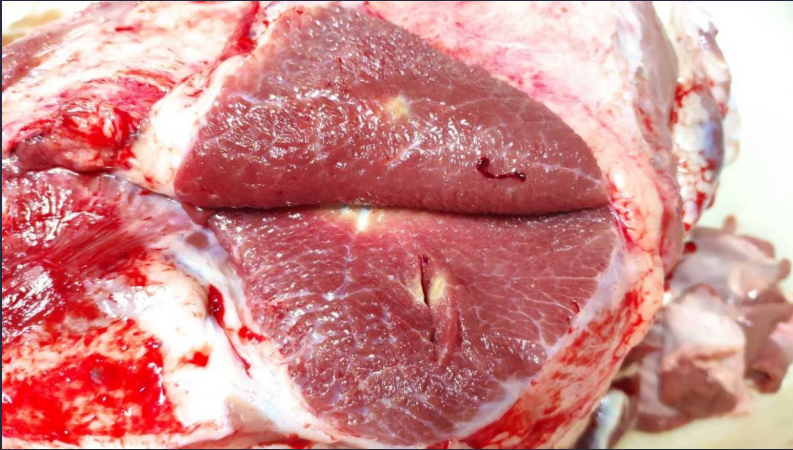

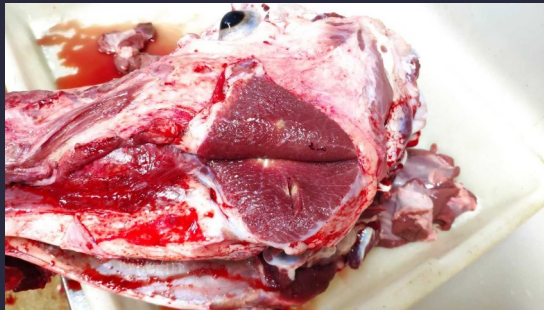

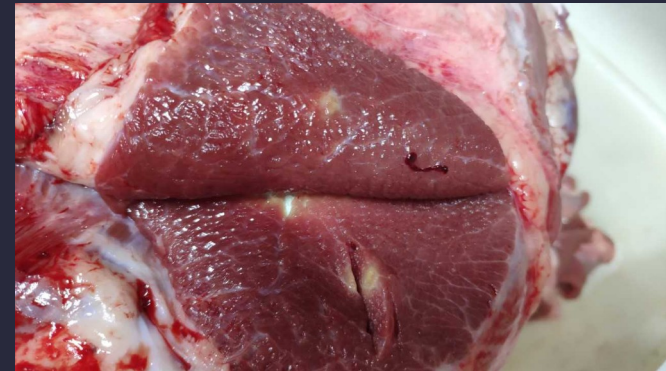

## COMENTARIO DEL S.V.O.

Fotos dun granuloma ou similar no masetero dun tenreiro.  
Grazas.

A lesión no masetero parece un cisticerco dexenerado, coas membranas internas de cor amarelento, aínda que tamén pode ser un foco de miosite eosinofílica, por a cor amarelenta verdosa.