

# MELANOSIS BULBOS PILOSOS - Porcino



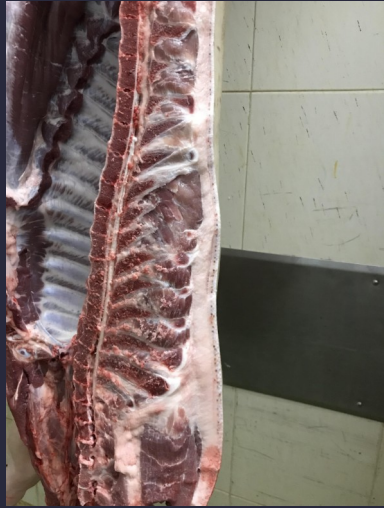

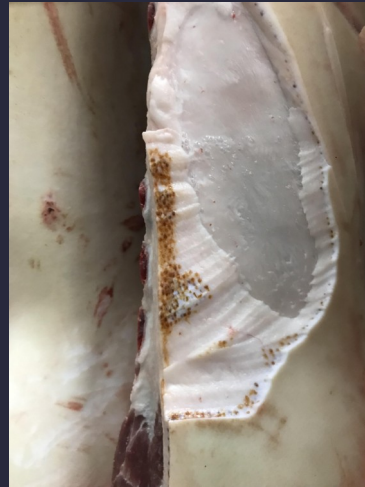

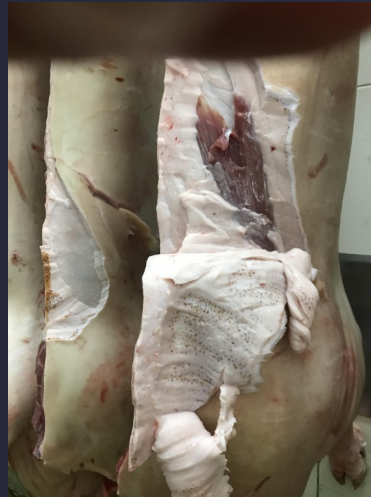

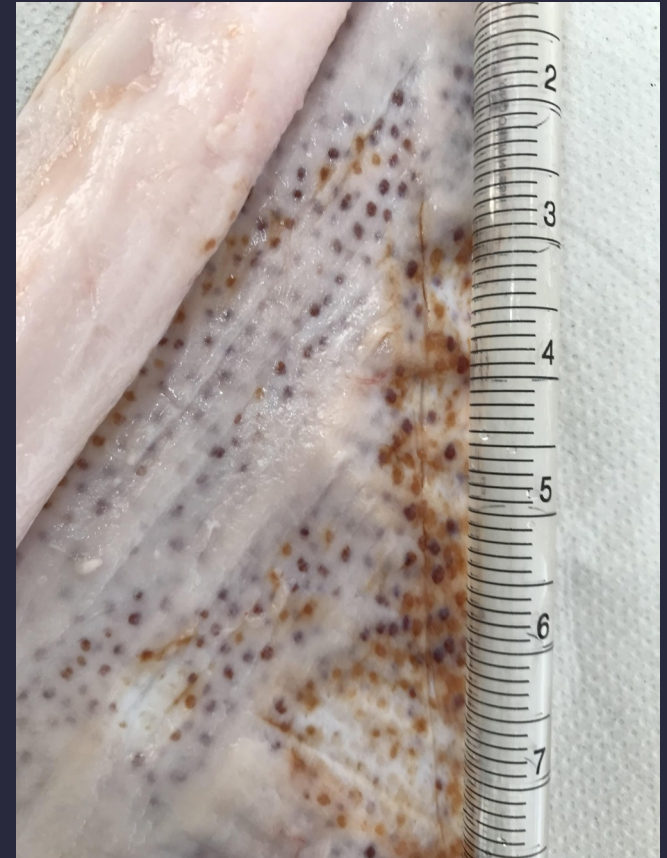

## COMENTARIO DEL S.V.O.

Las fotos se corresponden con lesiones en piel de cerdo. Aparecen en 10 animales de 6 meses, de una partida de 115 animales.

Las fotos son de melanosis de los bulbos pilosos de los folículos pilosos anagénicos, los más profundos y en fase de crecimiento, que se sitúan entre la dermis conjuntiva y la hipodermis grasa. Obsérvese que tienen la forma de lágrima característica de los bulbos pilosos, y se distribuyen siguiendo el patrón de las líneas de Langer cutáneas, de menor presión entre las fibras de colágeno; un proceso patológico (parásitos, etc.) no sigue una distribución tan ordenada.