XUNTA DE GALICIA
CONSELLERÍA DE SANIDADE
Dirección Xeral de Saúde Pública

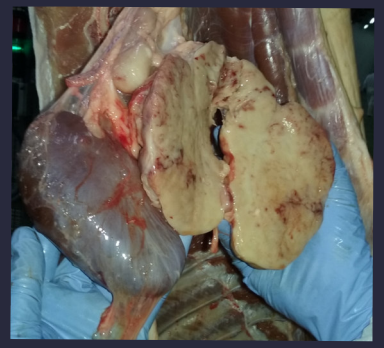
LINFOSARCOMA - PORCINO











COMENTARIO DEL S.V.O.

Porcino de cebo, se adjuntan lesiones
Hígado: con un considerable aumento de tamaño, aproximadamente entre 5 y 7 kg, superficie irregular y coloración más clara.
Riñones – Páncreas -Mediastino
En el resto de las vísceras/órganos, no encontramos ningún hallazgo significativo salvo un aumento en la longitud del bazo.
En la canal no hemos observado ninguna anomalía, pero si fue objeto de decomiso total.
¿Podría ser compatible con un linfosarcoma?

Efectivamente, las imágenes que envías son compatibles con un linfoma maligno de distribución multiorgánica afectando a hígado, riñón, páncreas y varios linfonodos mediastínicos (tal vez la esplenomegalia se deba también a infiltración tumoral microscópica).

Totalmente acertado el decomiso total por tratarse de una forma sistémica de un tumor maligno.
Saludos

Ana Bravo Moral
Dpto. Anatomía Patológica – Facultad de Veterinaria