

MELANOSIS - BOVINO



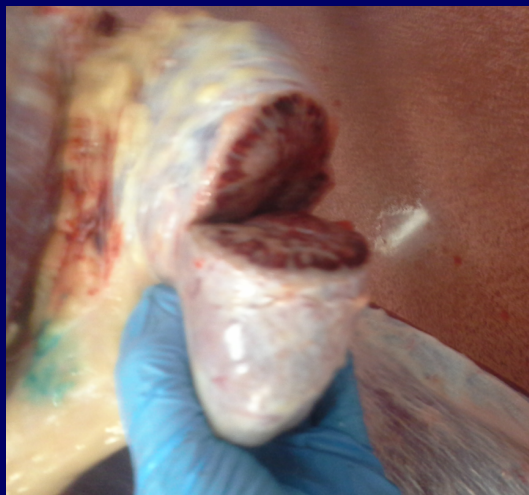

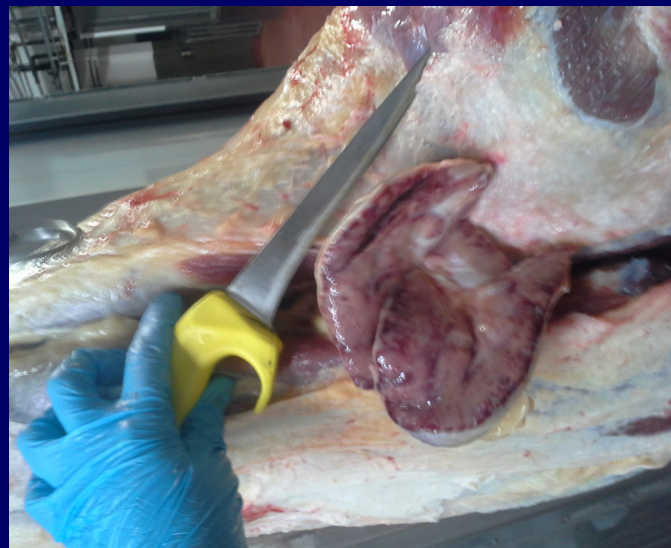

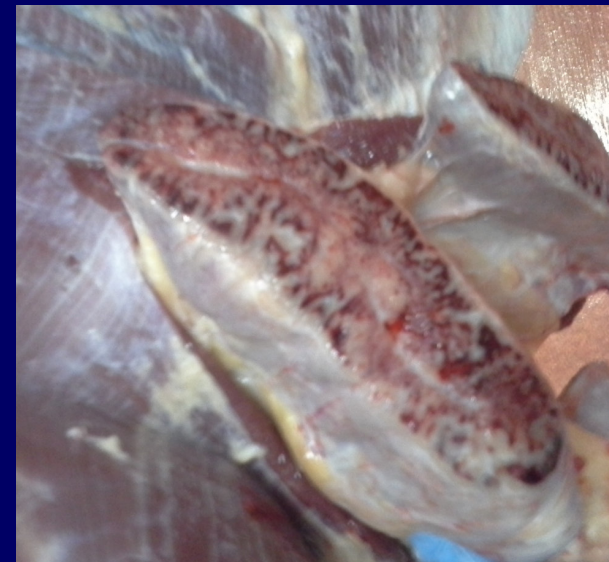

COMENTARIO DEL S.V.O.

Se envían unas fotos de las lesiones que encontramos en la canal de una vaca frisona de 13 años, procedente de una explotación de Lugo. Presentaba inflamación linfonodular generalizada, con gran aumento de tamaño, congestión e infiltración de ganglios. Las fotos son del preescapular y poplíteo. No había lesiones visibles en vísceras ni en el resto de la canal.

Nos podrías comentar un posible diagnóstico y destino de la canal? Pensamos en un proceso tumoral o inflamatorio del sistema linfático y fue dictaminada decomiso total por tratarse de un proceso generalizado.

La foto efectivamente es de una melanosis de las fascias, perimiosis muscular. Es un proceso congénito por migración "errónea" de melanocitos. Es objeto de decomiso total por aspecto repugnante, y porque no puedes garantizar que no haya más zonas en otras partes de la canal con melanosis. No tiene riesgo sanitario.

Ana Bravo Moral
Dpto. Anatomía Patológica – Facultad de Veterinaria