# MIOSITIS MULTIFOCAL GRANULOMATOSA CRÓNICA POR MIGRACIÓN PARASITARIA DE QUISTES O LARVAS BOVINO



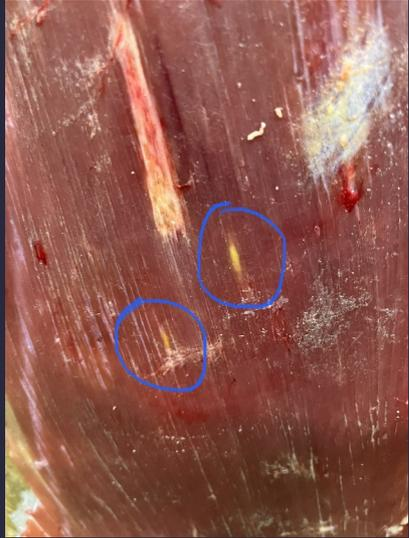

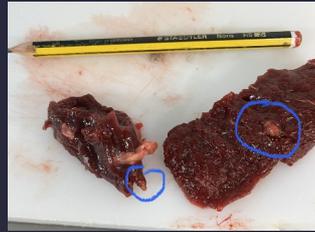

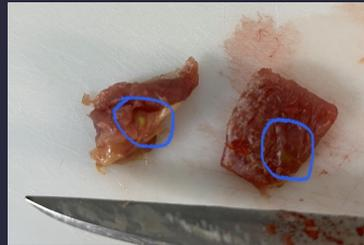

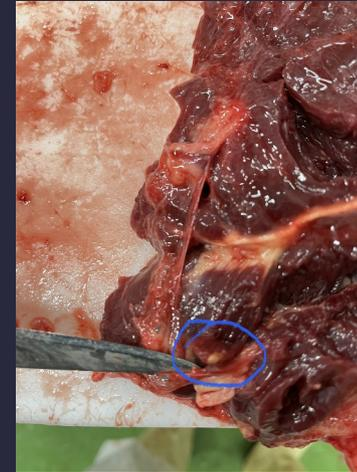

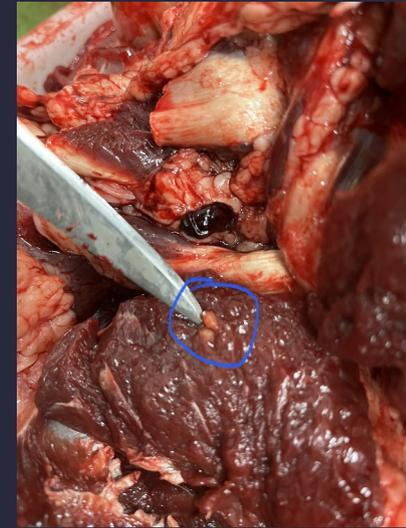

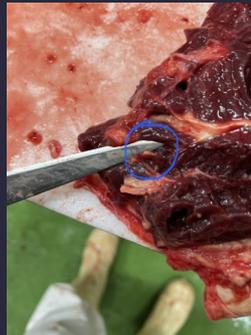

## COMENTARIO DEL S.V.O.

Fotos de lesiones encontradas en vaca extremeña de 8 años y mestiza. Lo primero que apareció fue una lesión de aspecto granuloso en un pómulo, y otra similar en los pilares del diafragma. No encontramos nada en el corazón y lesiones amarillas en la superficie del cadáver.

No son los típicos granos de arroz de la cisticercosis pero nos gustaría poder descartarlo. Tenemos muestras recogidas en formol y la canal inmovilizada

Miositis multifocal granulomatosa crónica compatible con reacción inflamatoria frente a migración parasitaria de quistes o larvas de forma ovalada que ha provocado su muerte y calcificación. Puede ser por migración errática de larvas de hipoderma o quistes de otros procesos parasitarios, que no se pueden identificar por el avanzado estado de destrucción de los mismos en el centro de los granulomas.

La lesión es multifocal, crónica y no conlleva riesgo sanitario, por lo que, en ausencia de otras lesiones en la canal, el expurgo de las regiones afectadas sería un dictamen proporcionado y suficiente