

RIÑÓN POLIQUÍSTICO PORCINO



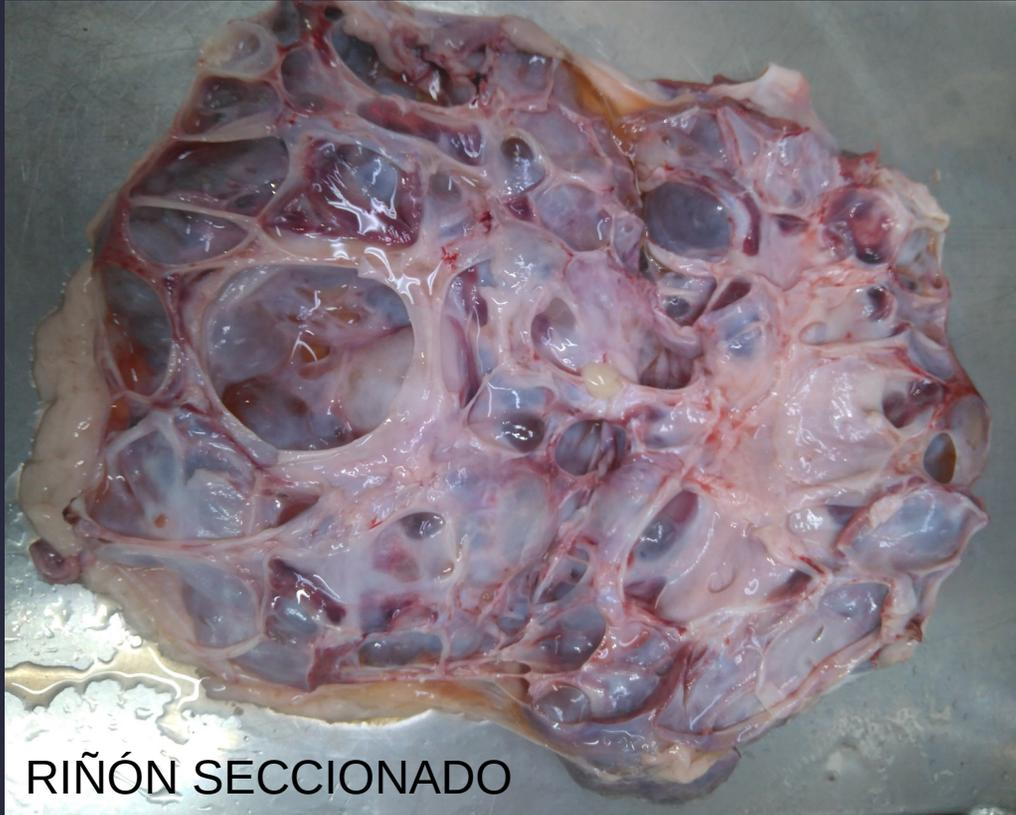

RIÑÓN SECCIONADO

COMENTARIO DEL S.V.O.

Es un hallazgo frecuente; lo que no es tan habitual es el tamaño encontrado en este caso. Afectación unilateral sin alteración de las características organolépticas de la canal, por lo que se realizó expurgo parcial del órgano afectado. En estos casos, el problema es realizar el expurgo sin que se contamine carne con orina.

